

Versorgung eines Zahnes mit zu kurzer Schneidekante mit einer vollkeramischen Krone

Vorher



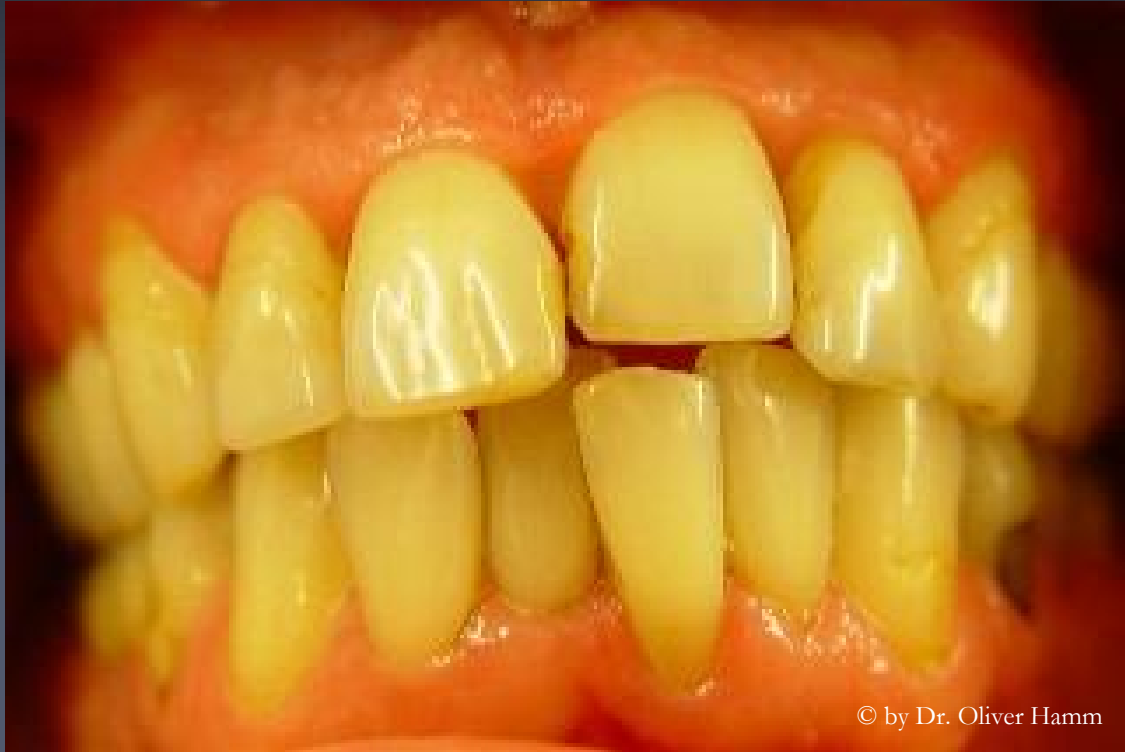

Nachher

