

Fehlerhaft angelegte seitliche Schneidezähne bei einem Jugendlichen

Ästhetische Korrektur durch den Aufbau mit Komposit

Vorher



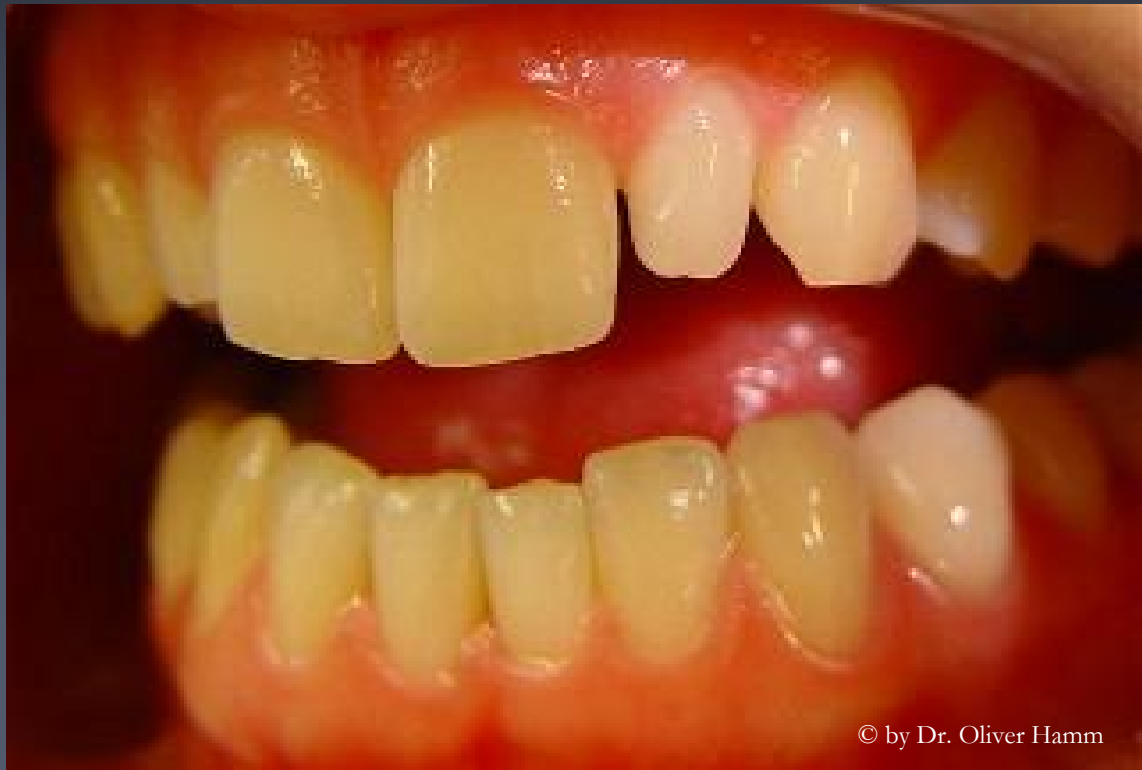

Nachher

